Clínica Veterinaria Universitaria Humboldt

Datos del Propietario

Identificación:	890001639-1
Nombre:	DEPARTAMENTO DEL QUINDIO 2026
Teléfono:	6067359918
Dirección:	CL 20 13 22 ED GOBERNACION

Datos del Paciente

Nombre	Especie	Raza
THIN CARO ARMENIA QUINDIO	Canino	Poodle
Edad	**Peso**	**Sexo**
7 años, 5 meses y 26 dias	9.60 KG	Macho

Historia Clínica #1136

Fecha: 2026-02-21 11:54:30

Motivo de consulta *# 214*

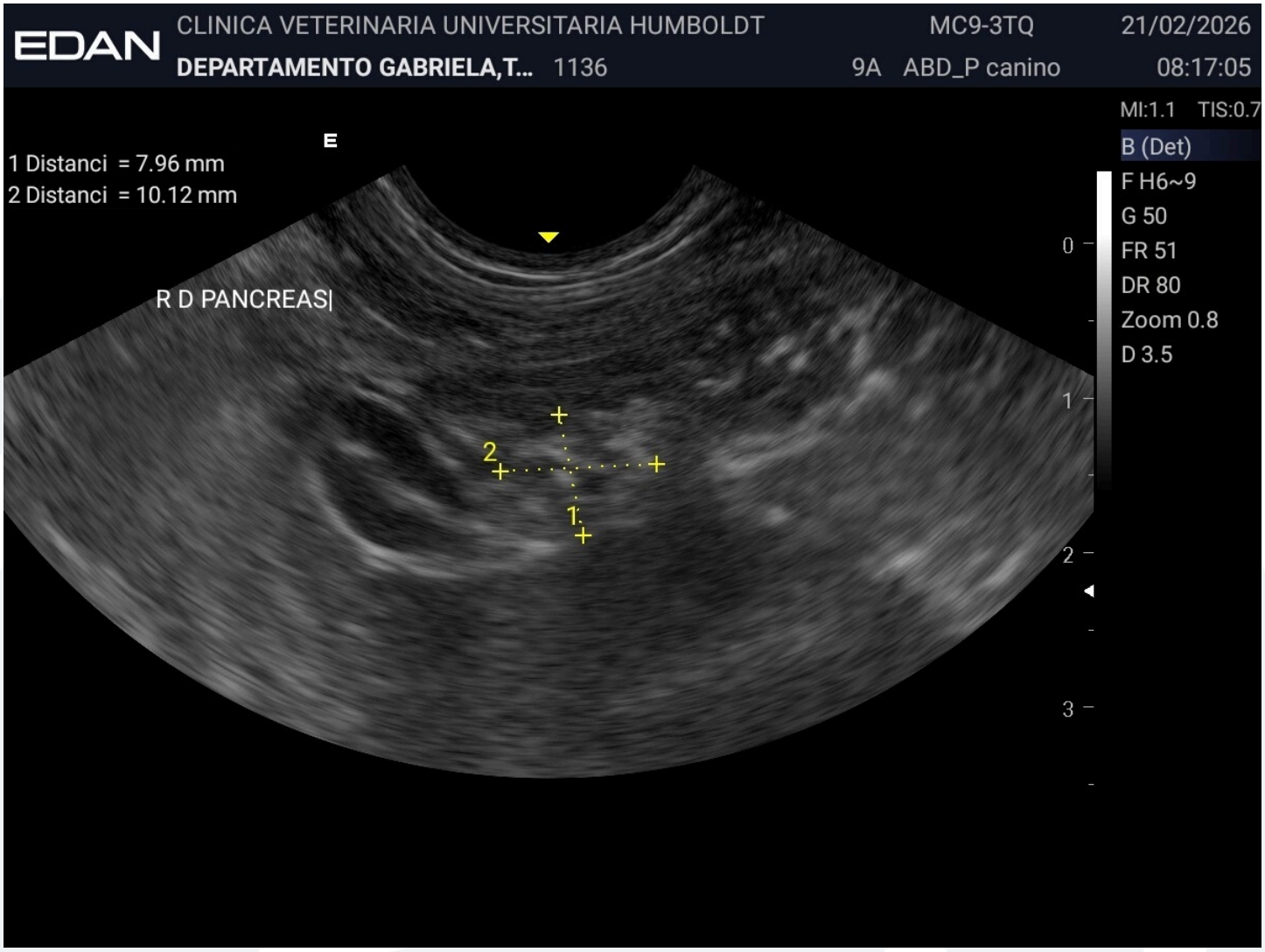
Reporte Clínico General

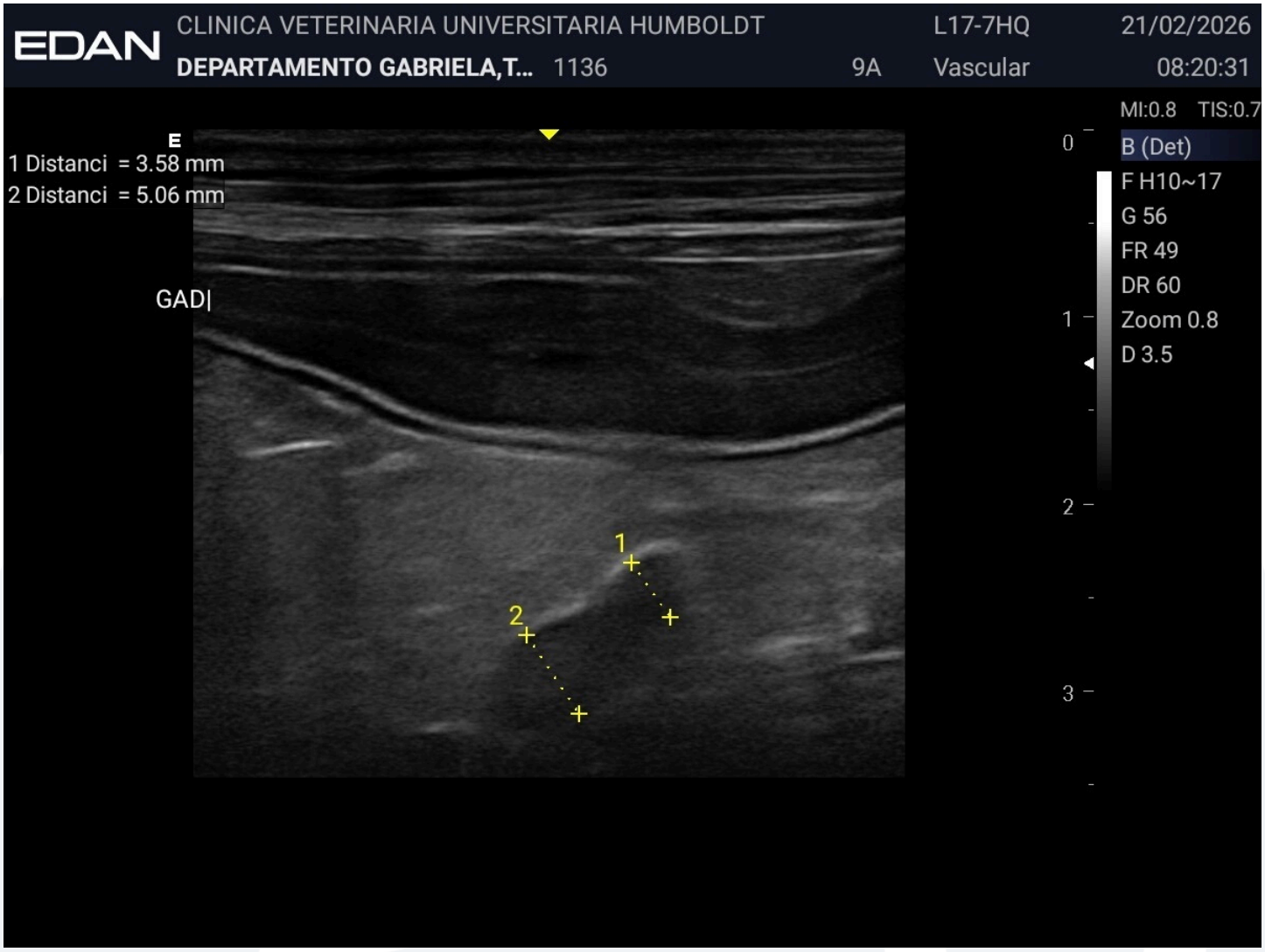
Esterilizado	Sí

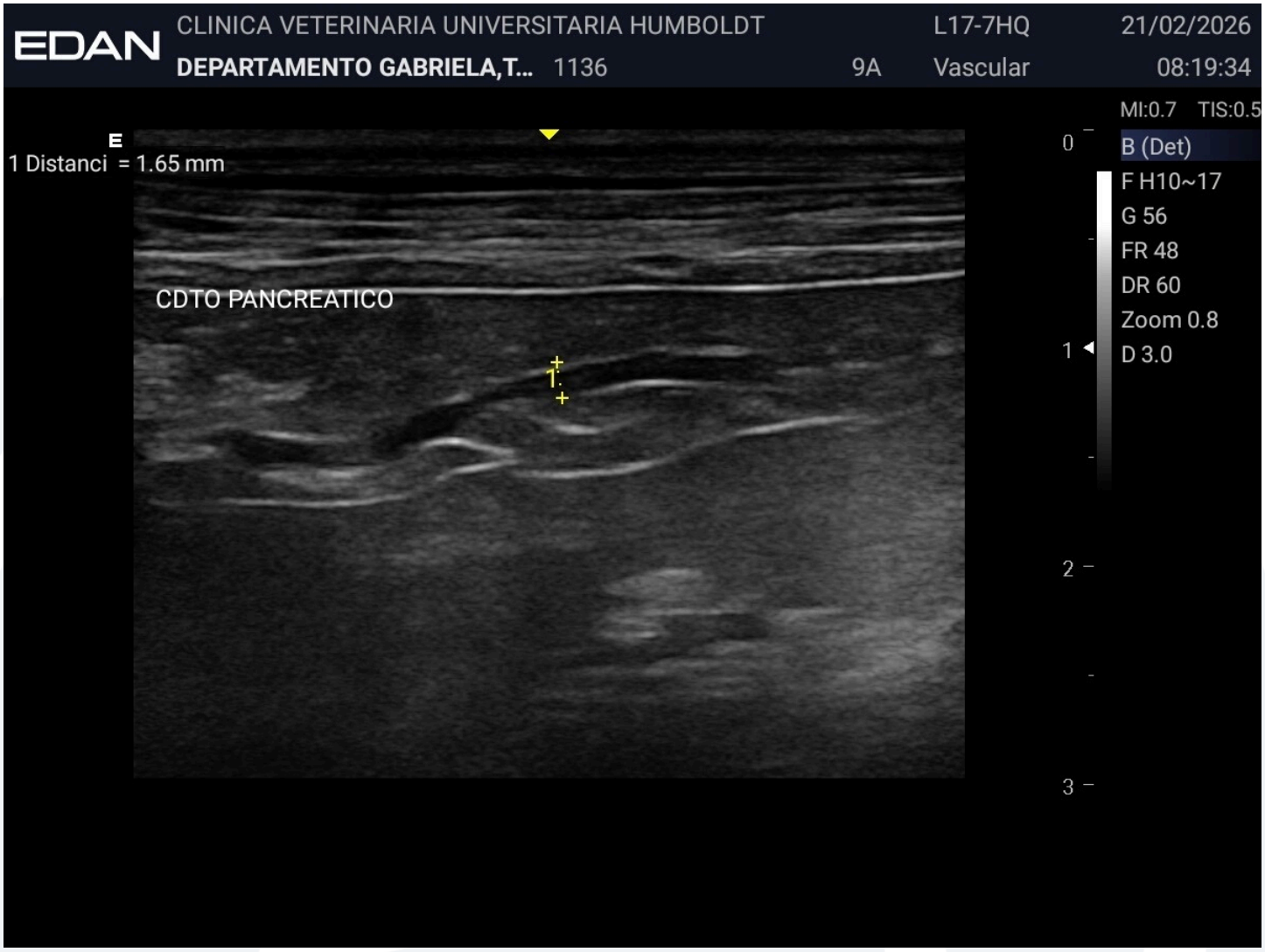
Cristian Caicedo Quintero

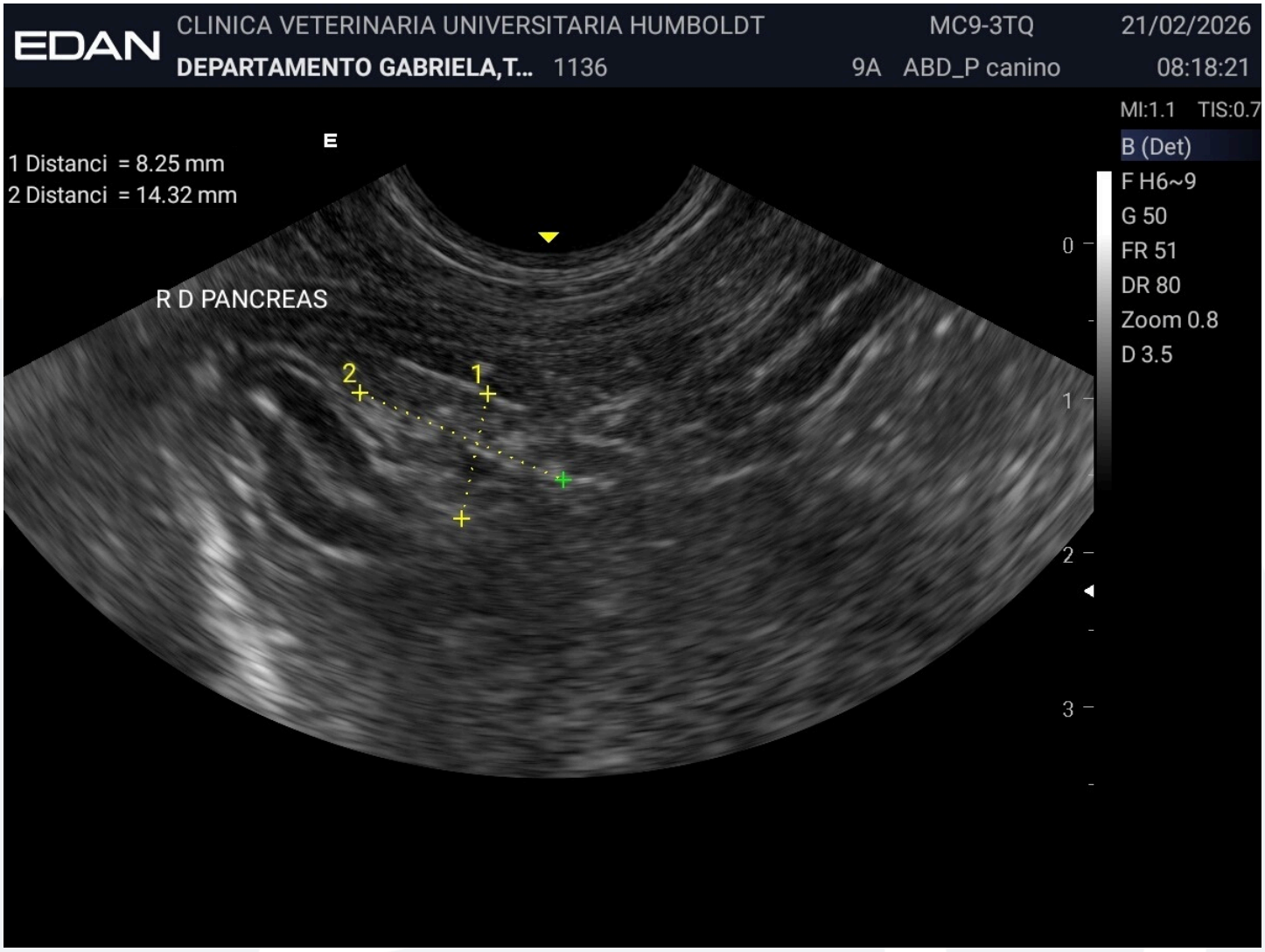
Firma del Veterinario

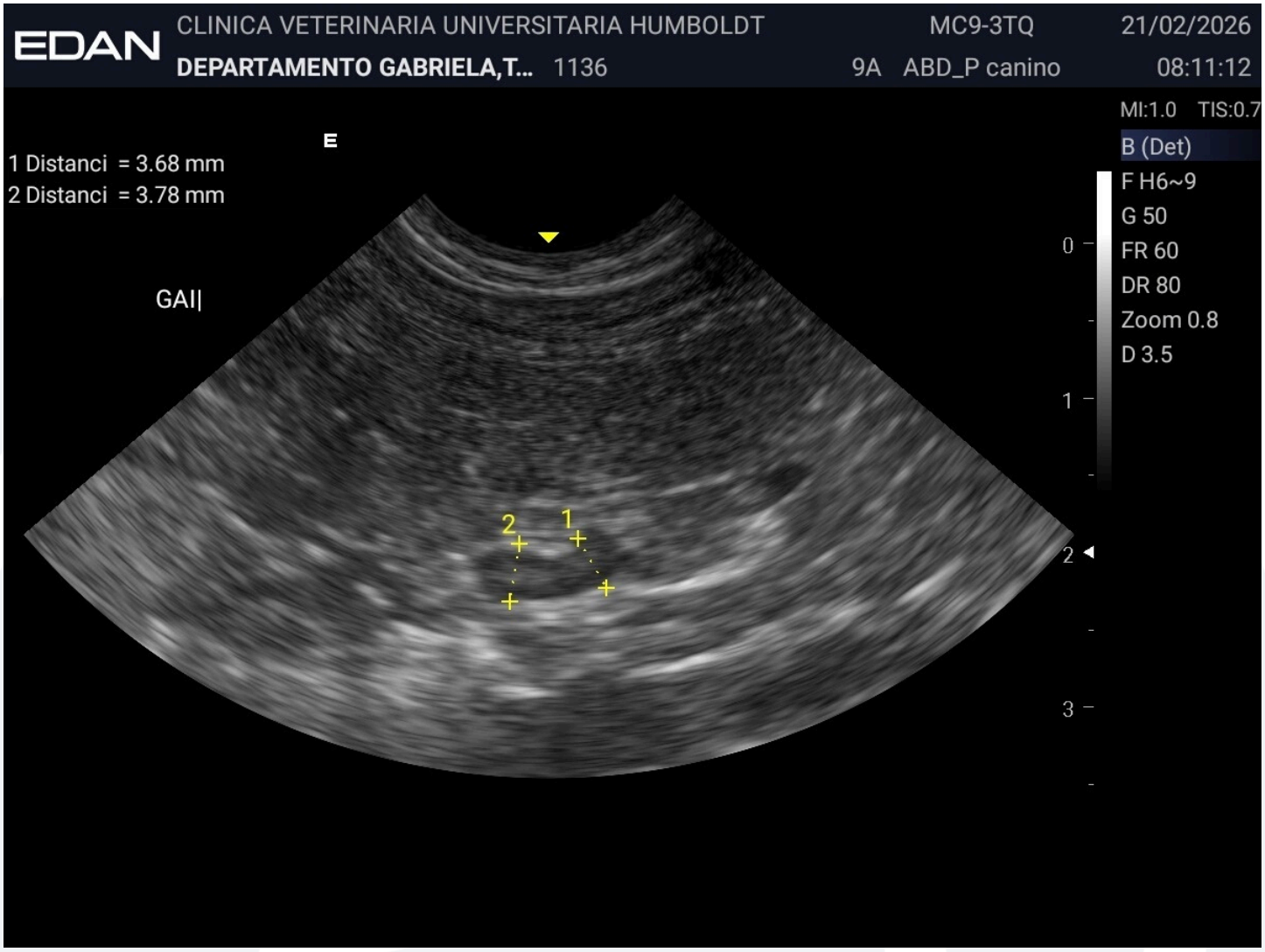
Fecha: 2026-02-24 11:54:30
Propietario: DEPARTAMENTO DEL QUINDIO 2026
Paciente: THIN CARO ARMENIA QUINDIO
Especie: Canino
Raza: Poodle
Sexo: Macho

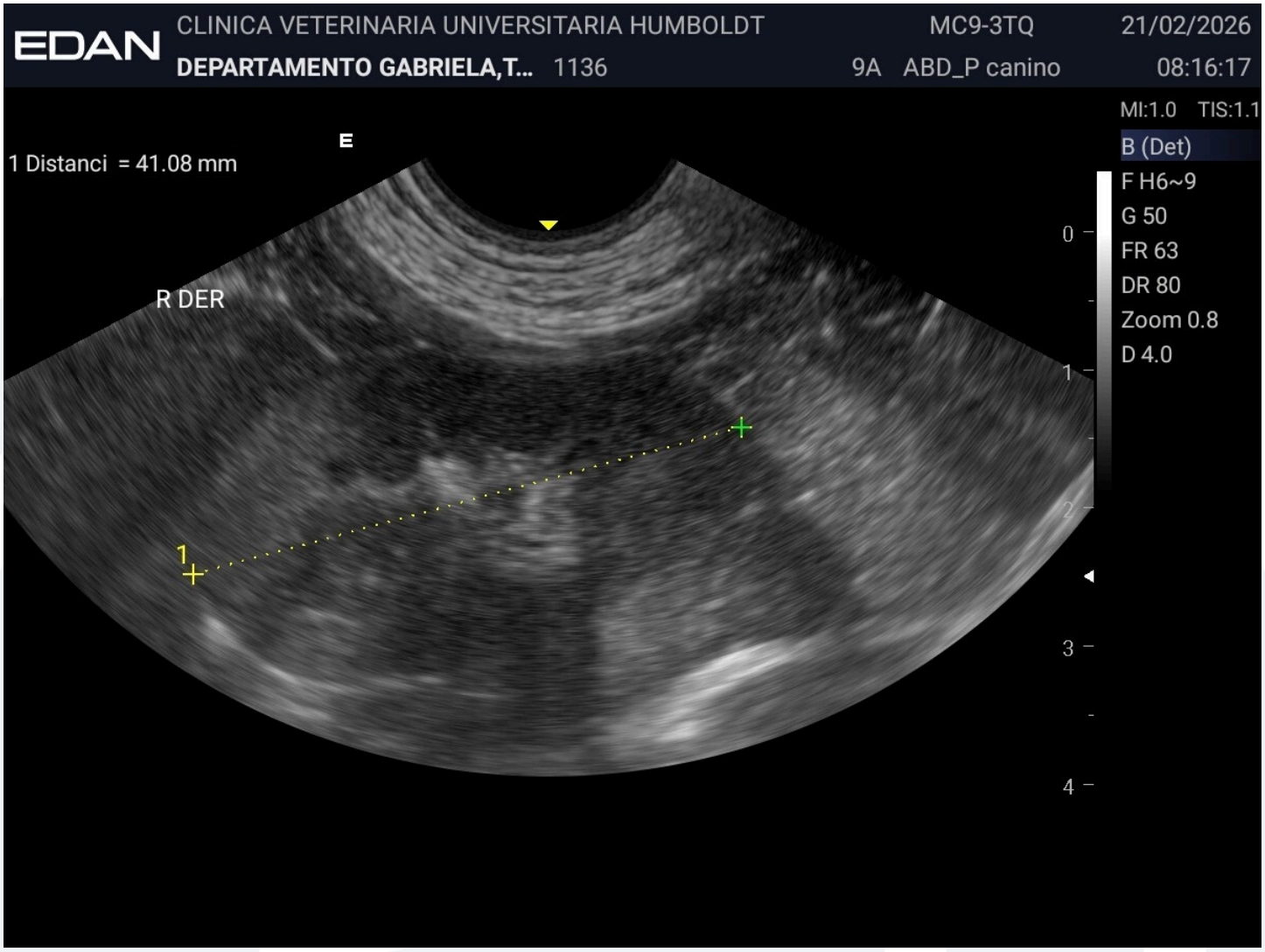

EDAN
CLINICA VETERINARIA UNIVERSITARIA HUMBOLDT
MC9-3TQ
21/02/2026
DEPARTAMENTO GABRIELA,T... 1136
9A ABD_P canino
08:17:05
MI:1.1 TIS:0.7
B (Det)
F H6~9
G 50
FR 51
DR 80
Zoom 0.8
D 3.5
1 Distanci = 7.96 mm
2 Distanci = 10.12 mm
R D PANCREAS
0
1
2
3

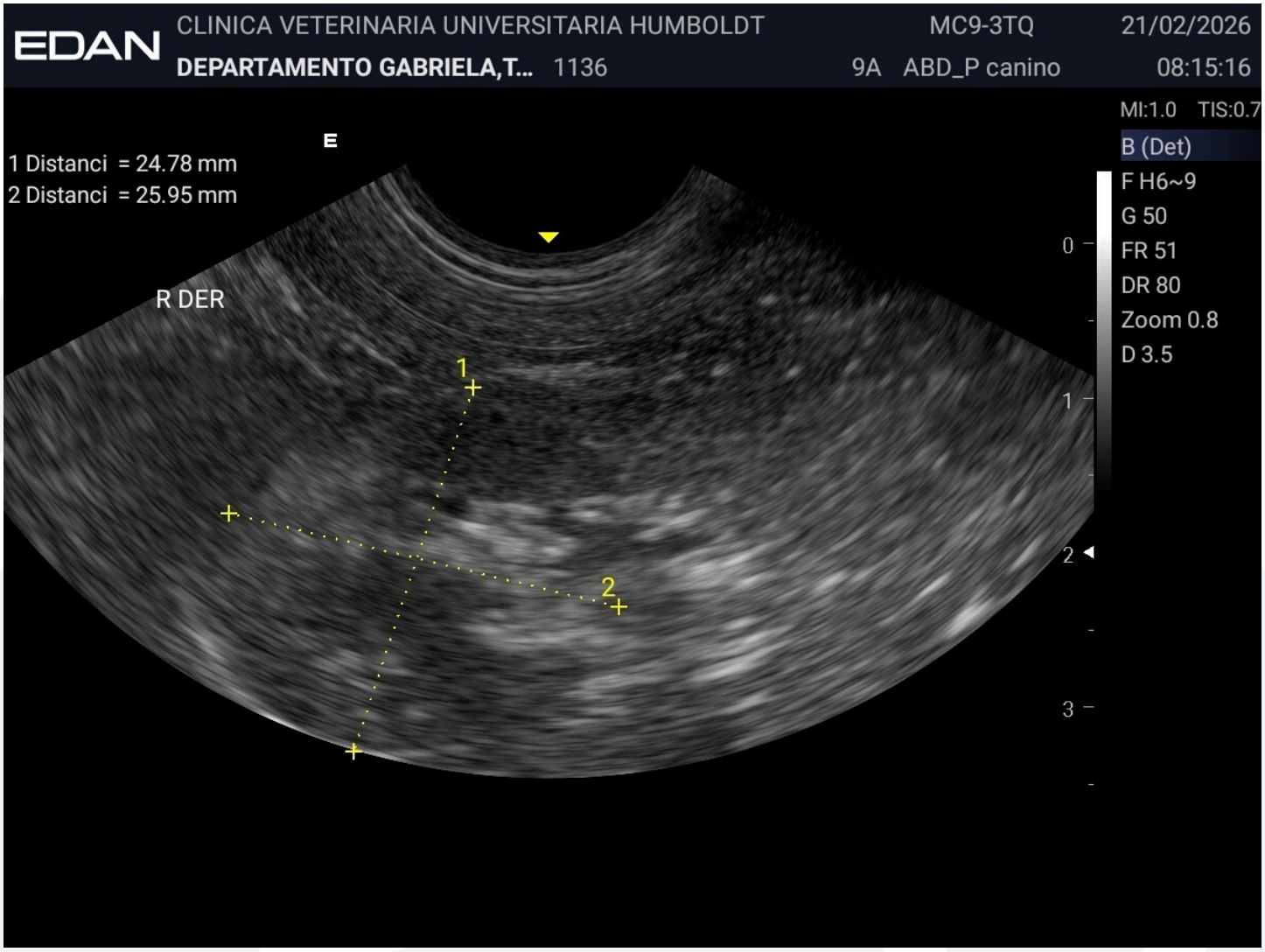

EDAN
CLINICA VETERINARIA UNIVERSITARIA HUMBOLDT
L17-7HQ
21/02/2026
DEPARTAMENTO GABRIELA,T... 1136
9A
Vascular
08:20:31
MI:0.8 TIS:0.7
E
1 Distanci = 3.58 mm
2 Distanci = 5.06 mm
GAD
B (Det)
F H10~17
G 56
FR 49
DR 60
Zoom 0.8
D 3.5
0
1
2
3
1
2

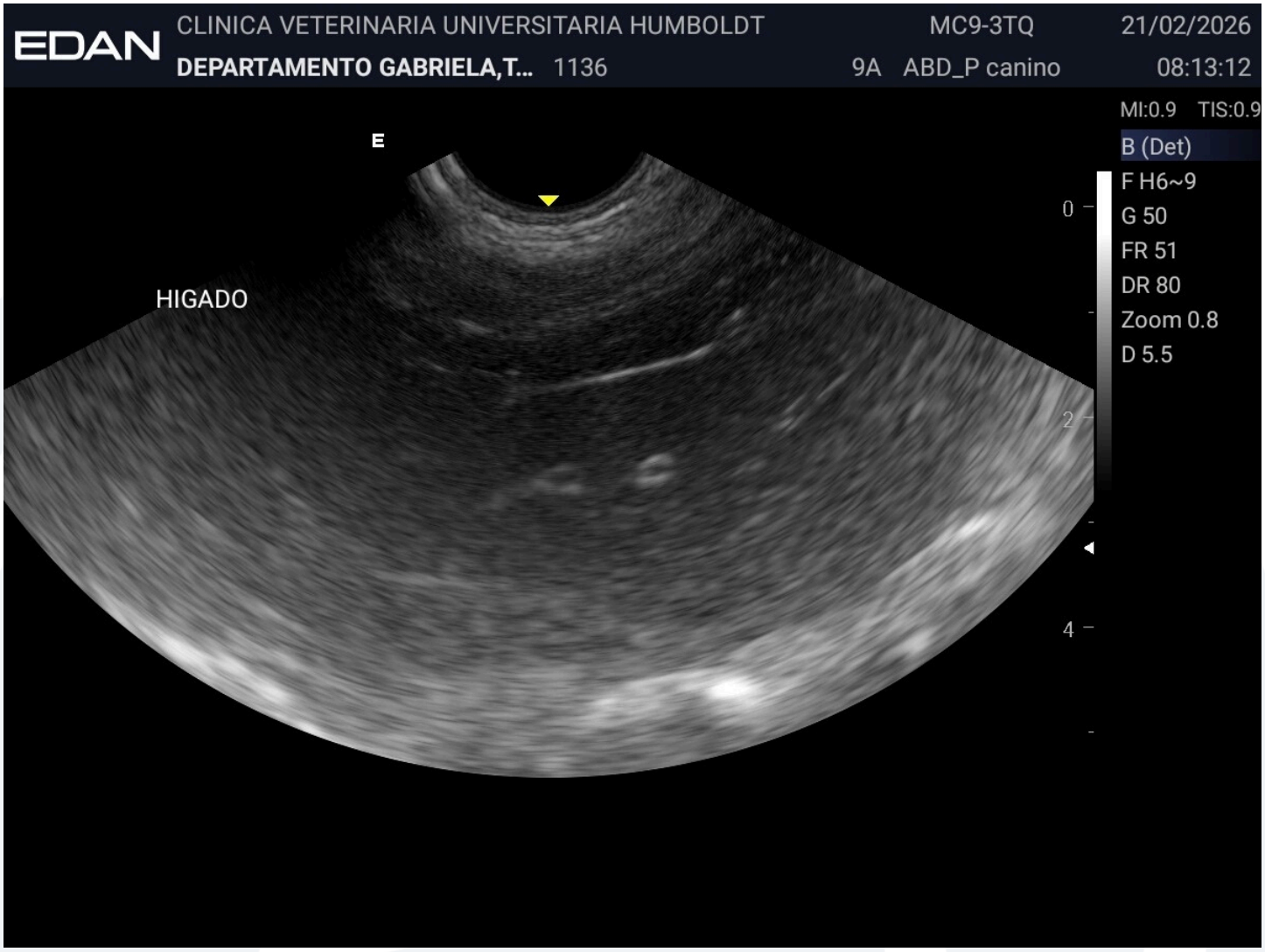

EDAN
CLINICA VETERINARIA UNIVERSITARIA HUMBOLDT
L17-7HQ
21/02/2026
DEPARTAMENTO GABRIELA,T...
1136
9A
Vascular
08:19:34
MI:0.7 TIS:0.5
E
1 Distanci = 1.65 mm
CDTO PANCREATICO
1
B (Det)
F H10~17
G 56
FR 48
DR 60
Zoom 0.8
D 3.0
0
1
2
3

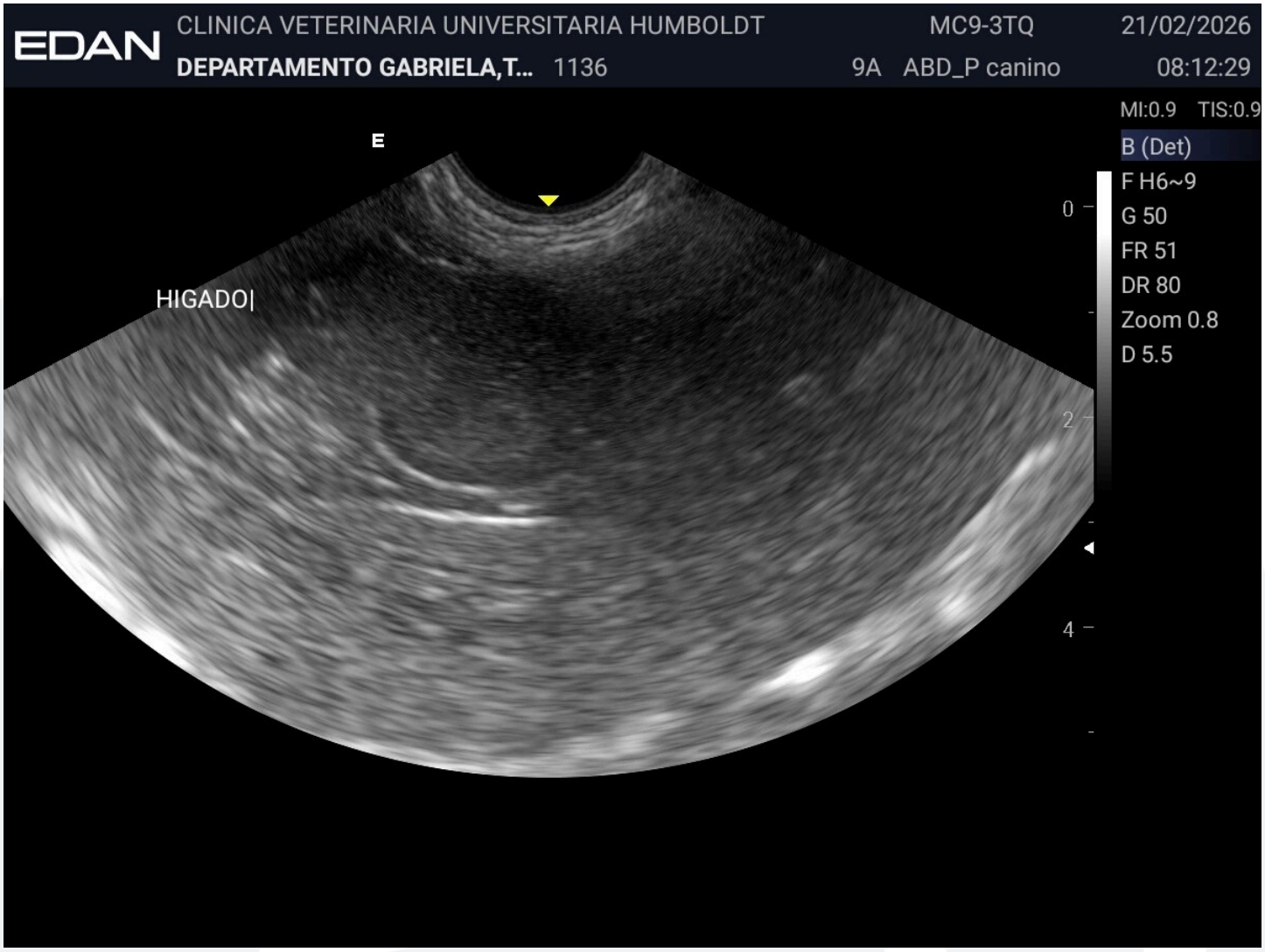

EDAN
CLINICA VETERINARIA UNIVERSITARIA HUMBOLDT
MC9-3TQ
21/02/2026
DEPARTAMENTO GABRIELA,T... 1136
9A ABD_P canino
08:18:21
MI:1.1 TIS:0.7
B (Det)
F H6~9
G 50
FR 51
DR 80
Zoom 0.8
D 3.5
1 Distanci = 8.25 mm
2 Distanci = 14.32 mm
R D PANCREAS
0
1
2
3

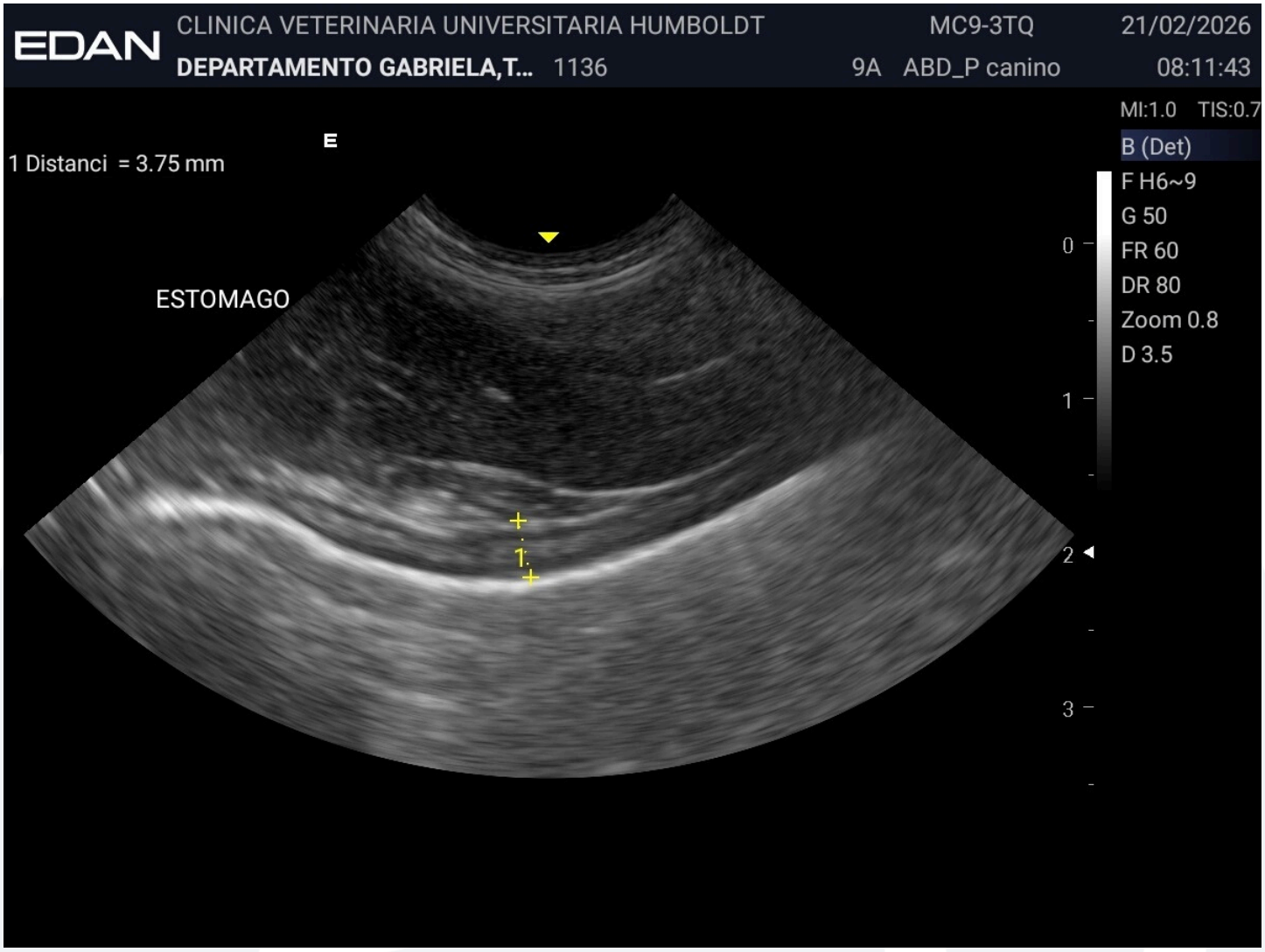

EDAN
CLINICA VETERINARIA UNIVERSITARIA HUMBOLDT
MC9-3TQ
21/02/2026
DEPARTAMENTO GABRIELA,T... 1136
9A ABD_P canino
08:11:12
MI:1.0 TIS:0.7
B (Det)
F H6~9
G 50
FR 60
DR 80
Zoom 0.8
D 3.5
1 Distanci = 3.68 mm
2 Distanci = 3.78 mm
GAI
0
1
2
3

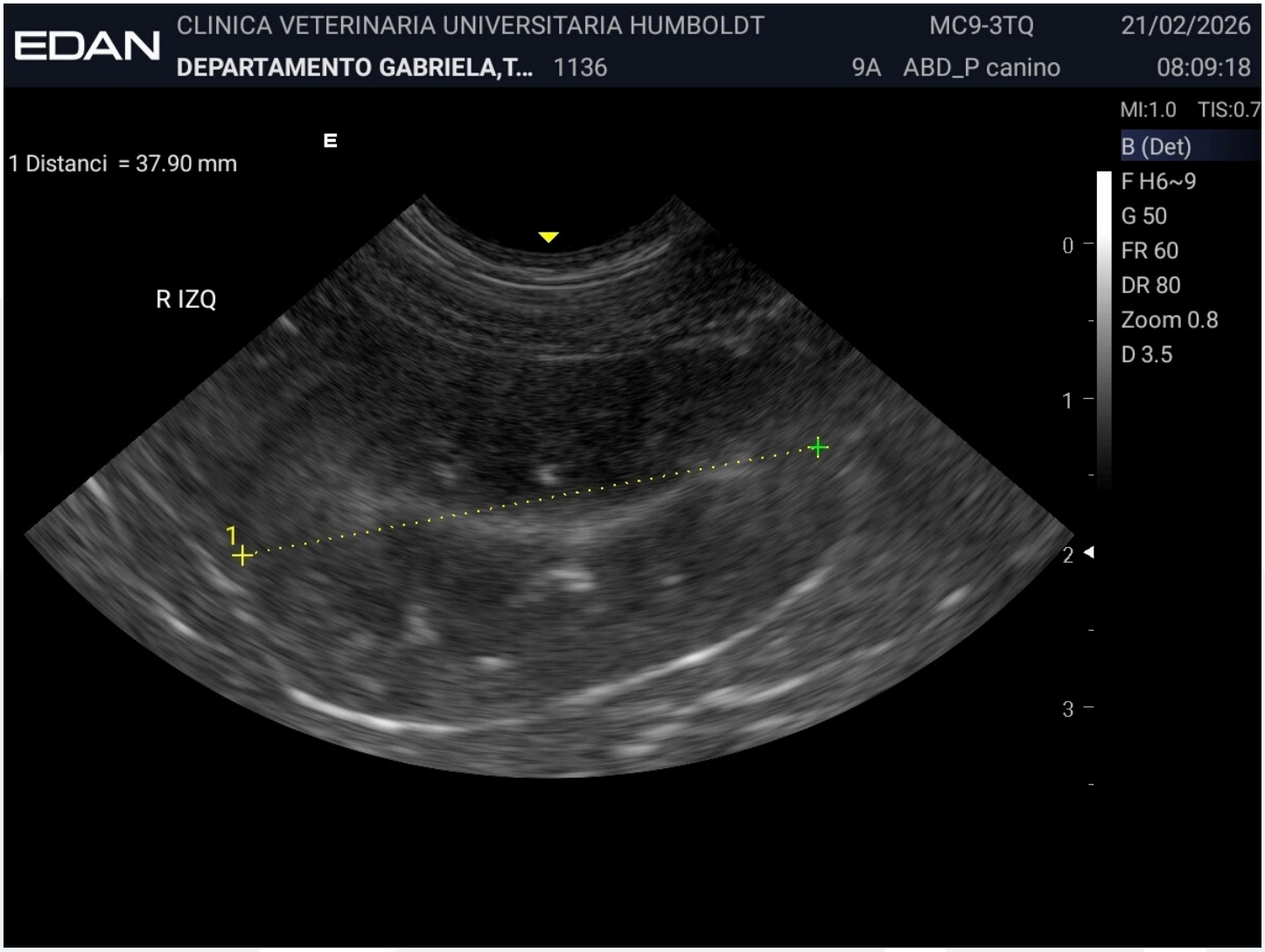

EDAN
CLINICA VETERINARIA UNIVERSITARIA HUMBOLDT
MC9-3TQ
21/02/2026
DEPARTAMENTO GABRIELA,T... 1136
9A ABD_P canino
08:16:17
MI:1.0 TIS:1.1
B (Det)
F H6~9
G 50
FR 63
DR 80
Zoom 0.8
D 4.0
1 Distanci = 41.08 mm
E
R DER
1
0
1
2
3
4

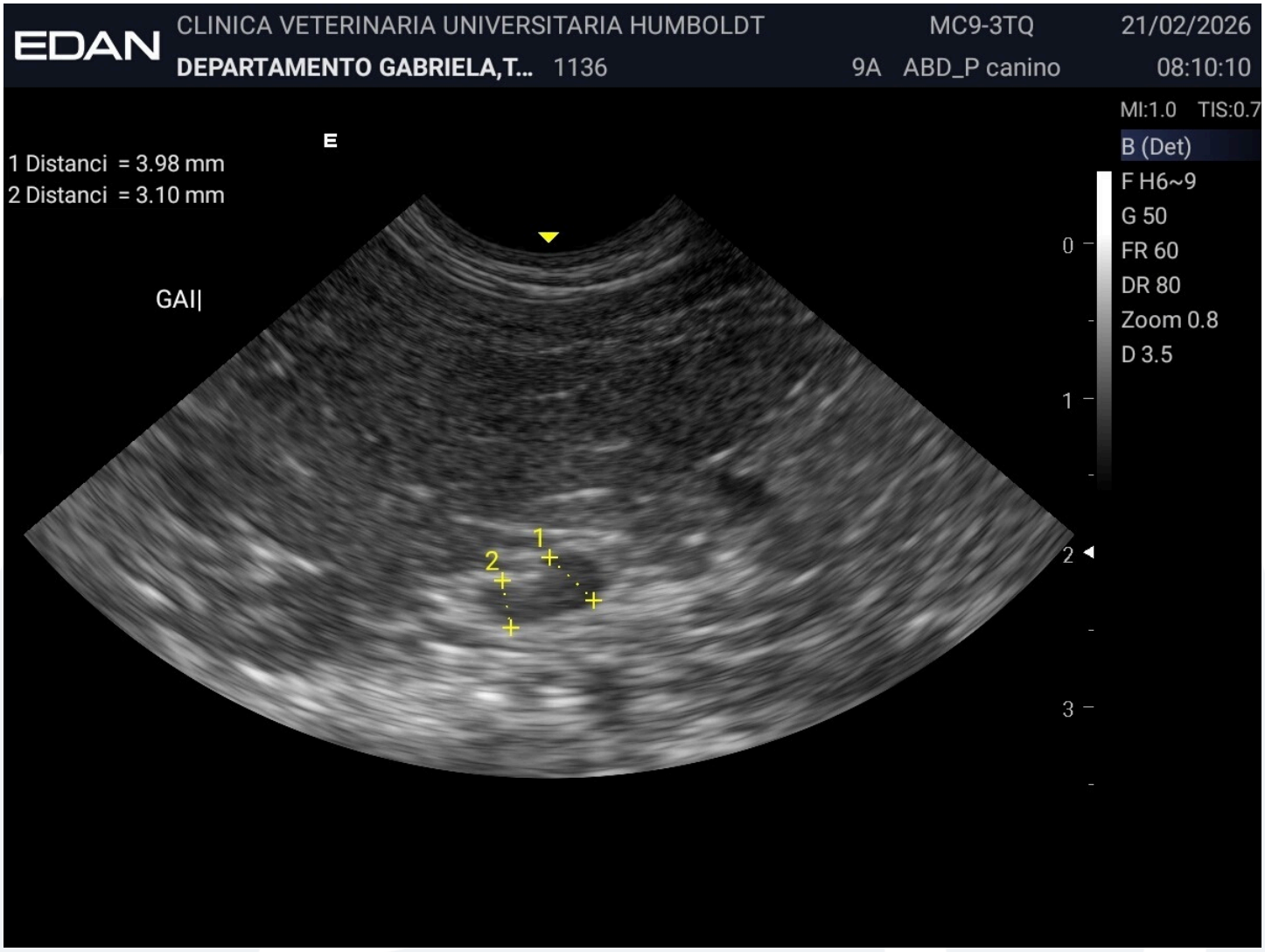

EDAN
CLINICA VETERINARIA UNIVERSITARIA HUMBOLDT
MC9-3TQ
21/02/2026
DEPARTAMENTO GABRIELA,T... 1136
9A ABD_P canino
08:15:16
MI:1.0 TIS:0.7
B (Det)
F H6~9
G 50
FR 51
DR 80
Zoom 0.8
D 3.5
1 Distanci = 24.78 mm
2 Distanci = 25.95 mm
E
R DER
1
2
0
1
2
3

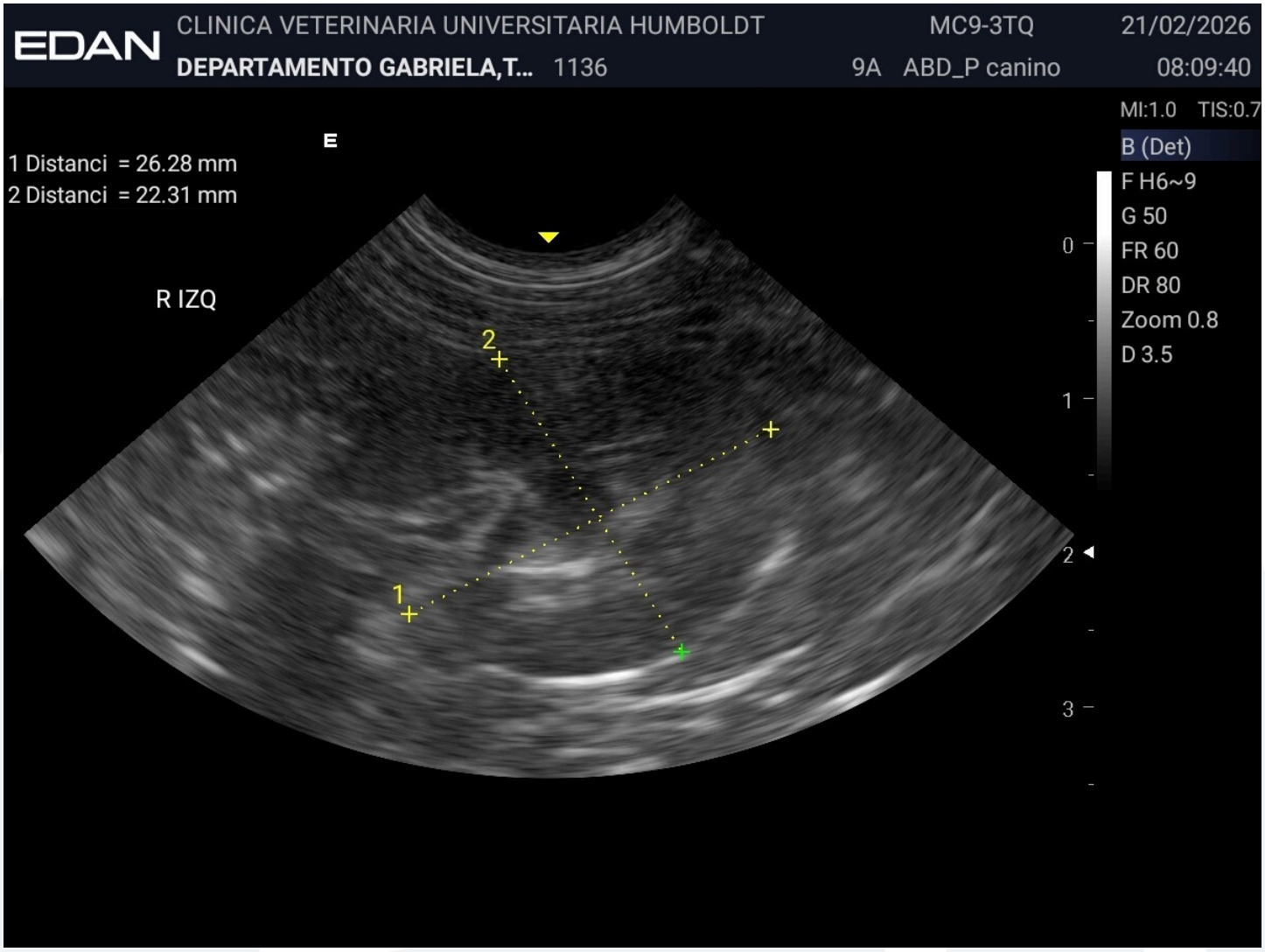

EDAN
CLINICA VETERINARIA UNIVERSITARIA HUMBOLDT
MC9-3TQ
21/02/2026
DEPARTAMENTO GABRIELA,T... 1136
9A ABD_P canino
08:13:12
MI:0.9 TIS:0.9
B (Det)
F H6~9
G 50
FR 51
DR 80
Zoom 0.8
D 5.5
E
HIGADO
0
2
4

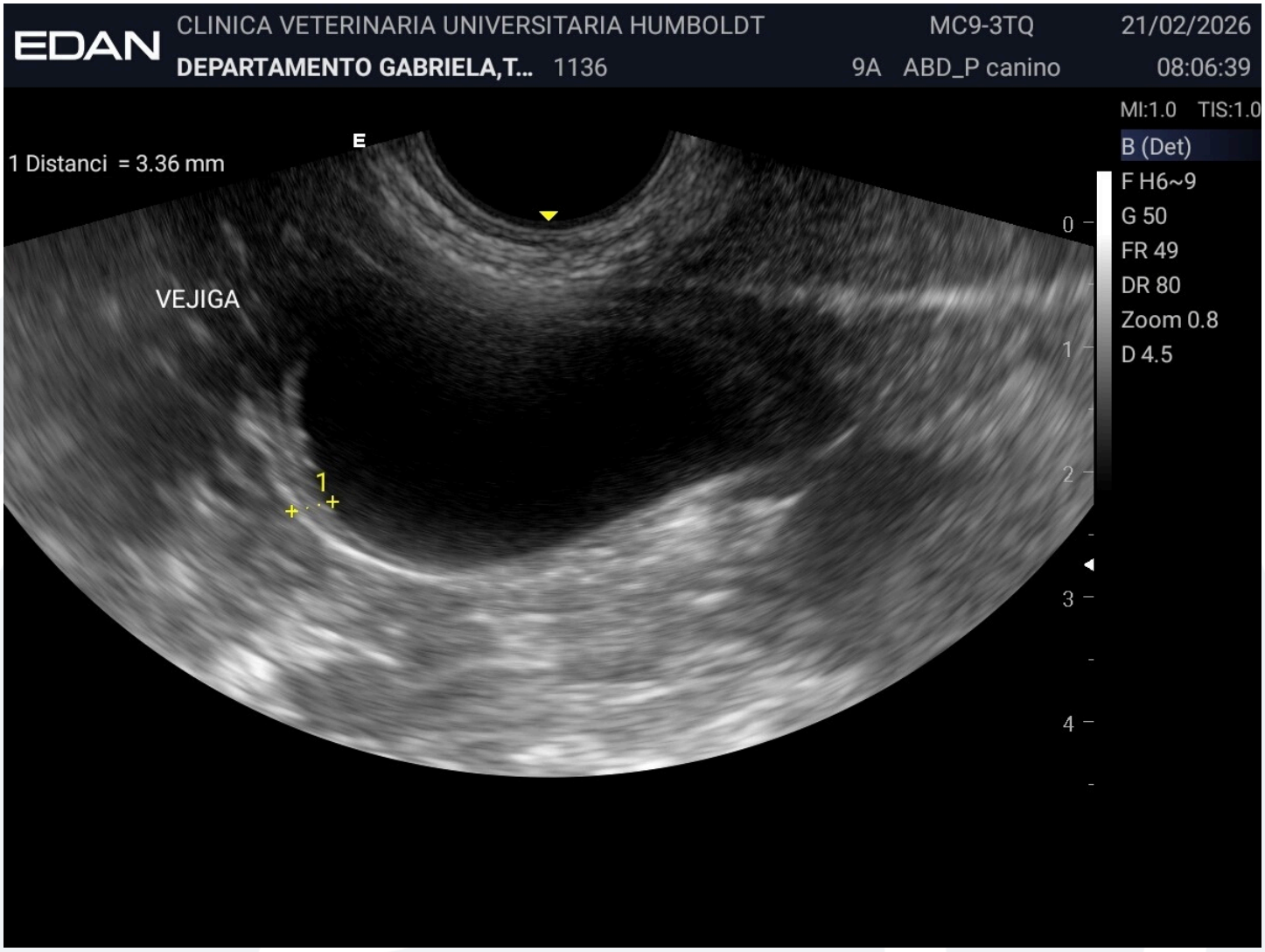

EDAN
CLINICA VETERINARIA UNIVERSITARIA HUMBOLDT
MC9-3TQ
21/02/2026
DEPARTAMENTO GABRIELA,T... 1136
9A ABD_P canino
08:12:29
MI:0.9 TIS:0.9
B (Det)
F H6~9
G 50
FR 51
DR 80
Zoom 0.8
D 5.5
E
HIGADO
0
2
4

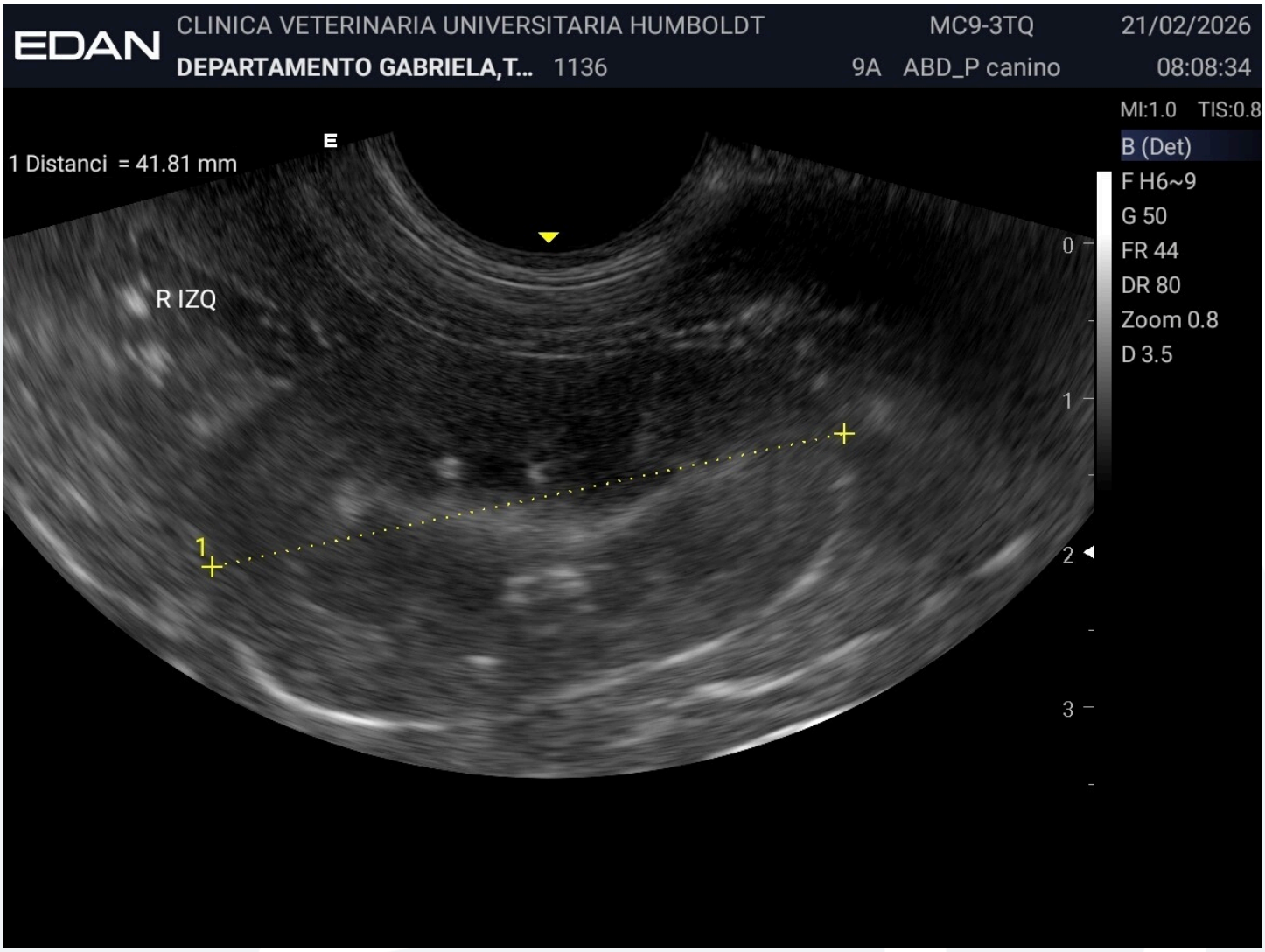

EDAN
CLINICA VETERINARIA UNIVERSITARIA HUMBOLDT
MC9-3TQ
21/02/2026
DEPARTAMENTO GABRIELA,T... 1136
9A ABD_P canino
08:11:43
MI:1.0 TIS:0.7
B (Det)
F H6~9
G 50
FR 60
DR 80
Zoom 0.8
D 3.5
1 Distanci = 3.75 mm
E
ESTOMAGO
0
1
2
3

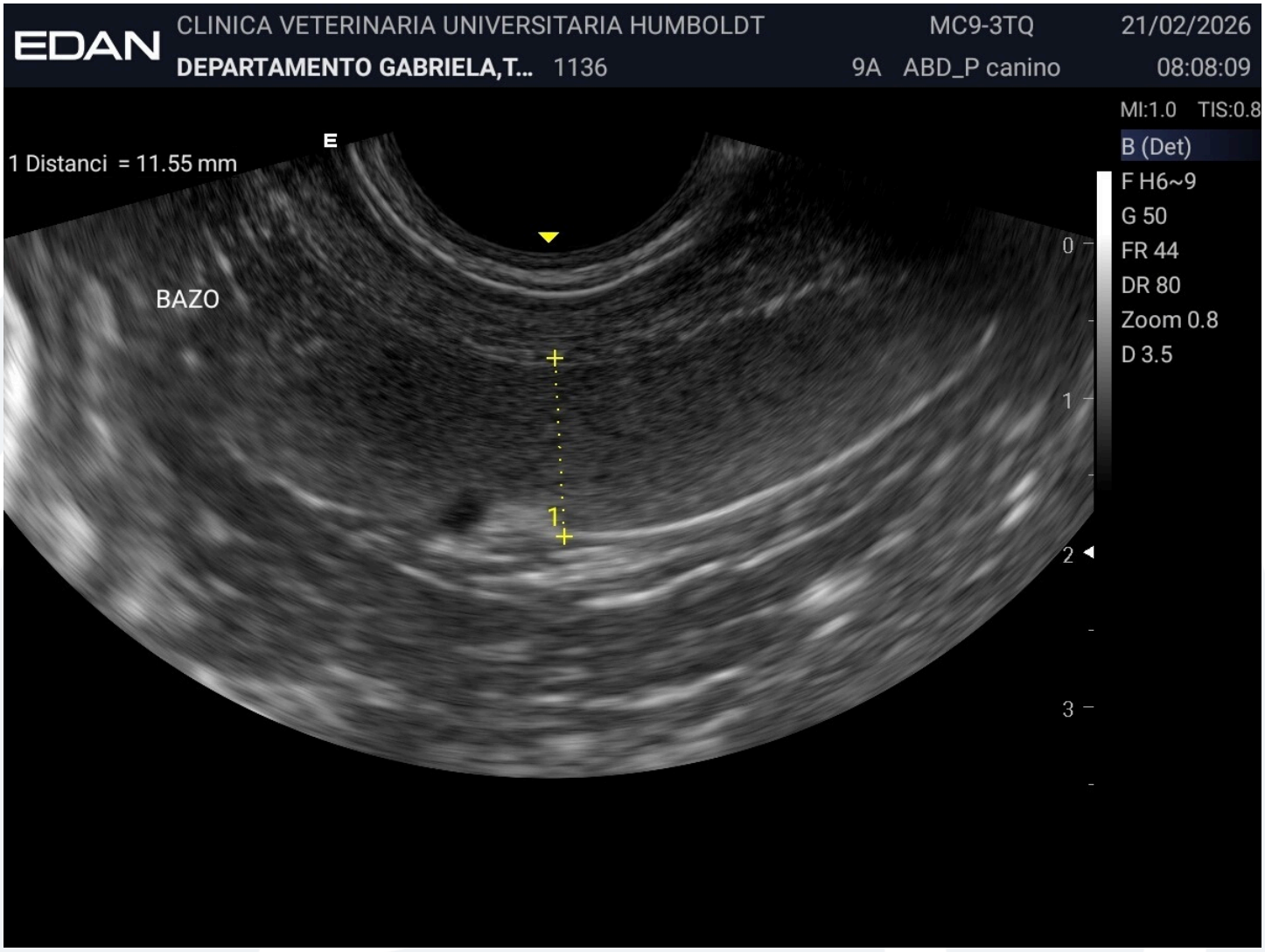

EDAN
CLINICA VETERINARIA UNIVERSITARIA HUMBOLDT
MC9-3TQ
21/02/2026
DEPARTAMENTO GABRIELA,T... 1136
9A ABD_P canino
08:09:18
MI:1.0 TIS:0.7
B (Det)
F H6~9
G 50
FR 60
DR 80
Zoom 0.8
D 3.5
1 Distanci = 37.90 mm
E
R IZQ
0
1
2
3
1

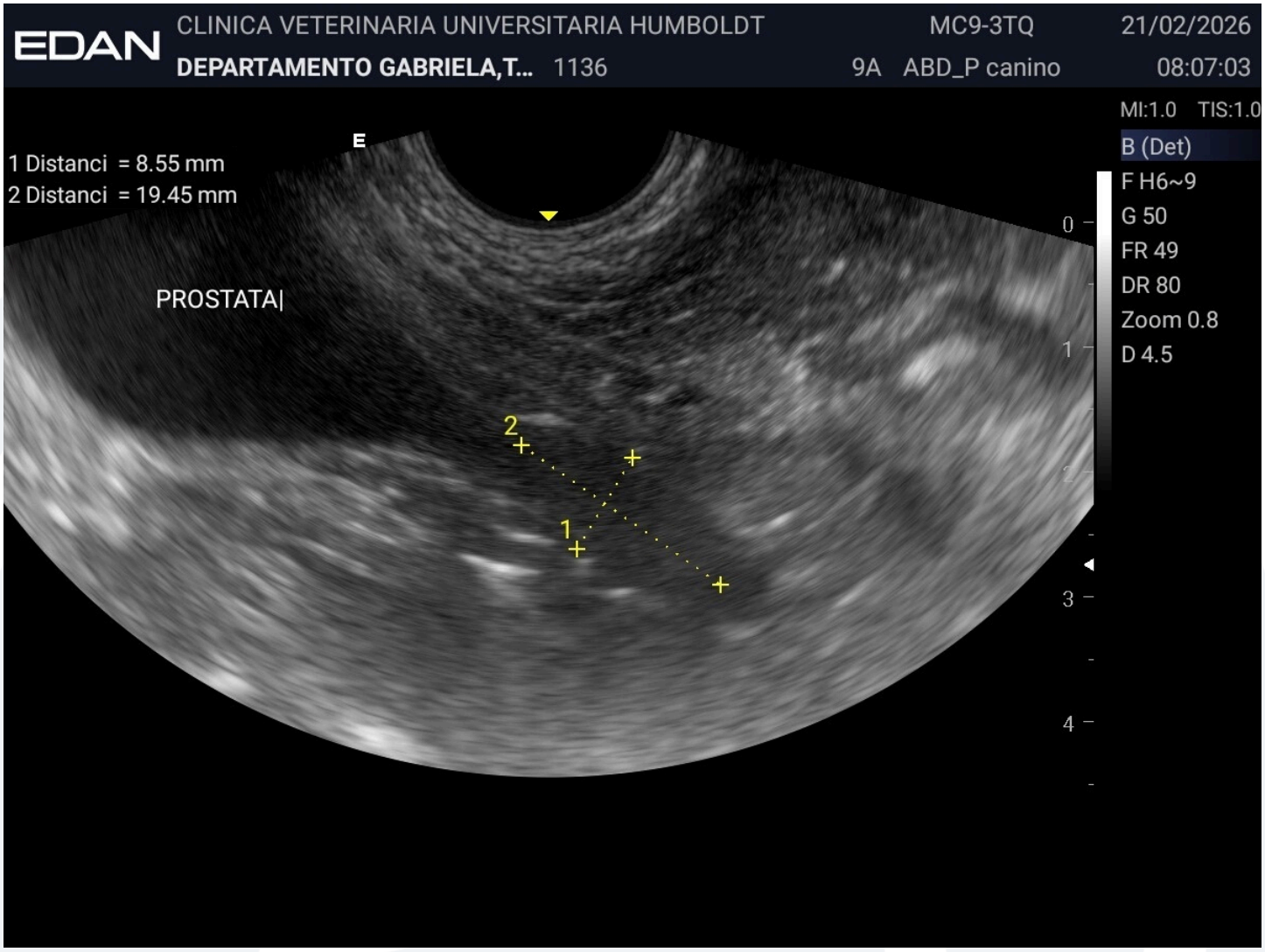

EDAN
CLINICA VETERINARIA UNIVERSITARIA HUMBOLDT
MC9-3TQ
21/02/2026
DEPARTAMENTO GABRIELA,T... 1136
9A ABD_P canino
08:10:10
MI:1.0 TIS:0.7
B (Det)
F H6~9
G 50
FR 60
DR 80
Zoom 0.8
D 3.5
1 Distanci = 3.98 mm
2 Distanci = 3.10 mm
GAI
0
1
2
3


EDAN
CLINICA VETERINARIA UNIVERSITARIA HUMBOLDT
MC9-3TQ
21/02/2026
DEPARTAMENTO GABRIELA,T... 1136
9A ABD_P canino
08:09:40
MI:1.0 TIS:0.7
B (Det)
F H6~9
G 50
FR 60
DR 80
Zoom 0.8
D 3.5
1 Distanci = 26.28 mm
2 Distanci = 22.31 mm
R IZQ
0
1
2
3


EDAN
CLINICA VETERINARIA UNIVERSITARIA HUMBOLDT
MC9-3TQ
21/02/2026
DEPARTAMENTO GABRIELA,T... 1136
9A ABD_P canino
08:06:39
MI:1.0 TIS:1.0
B (Det)
F H6~9
G 50
FR 49
DR 80
Zoom 0.8
D 4.5
1 Distanci = 3.36 mm
E
VEJIGA
1
0
1
2
3
4


EDAN
CLINICA VETERINARIA UNIVERSITARIA HUMBOLDT
MC9-3TQ
21/02/2026
DEPARTAMENTO GABRIELA,T... 1136
9A ABD_P canino
08:08:34
MI:1.0 TIS:0.8
B (Det)
F H6~9
G 50
FR 44
DR 80
Zoom 0.8
D 3.5
1 Distanci = 41.81 mm
E
R IZQ
0
1
2
3
1


EDAN
CLINICA VETERINARIA UNIVERSITARIA HUMBOLDT
MC9-3TQ
21/02/2026
DEPARTAMENTO GABRIELA,T... 1136
9A ABD_P canino
08:08:09
MI:1.0 TIS:0.8
B (Det)
F H6~9
G 50
FR 44
DR 80
Zoom 0.8
D 3.5
1 Distanci = 11.55 mm
E
BAZO
0
1
2
3
1



Informe:

Comentario:

Retroperitoneo: El retroperitoneo pudo ser adecuadamente estudiado; no se observan ganglios linfáticos aumentados de tamaño ni otras masas ocupantes de espacio patológicas.

Hígado: Forma y tamaño normales, límites bien definidos.

Párenquima homogéneo sin evidencia de lesiones focales expansivas, ecogenicidad normal.

Vesícula biliar/ vías biliares :Tamaño normal, calibre conservado, sin evidencia de engrosamientos inflamatorios de la pared, cálculos o formación de barro biliar.

Tracto gastrointestinal: El espesor de la pared del estómago, que se encuentra dentro del rango normal.

No hay indicios de engrosamiento focal de la pared del estómago/ intestino delgado y colon.

Peristaltismo normal.

Pancreas : Parénquima ligeramente heterógeneo sin evidencia de lesiones focales ni inflamación. Se visualiza rama derecha , cuerpo rama izquierda y ducto y se encuentran con diametro dentro del rango normal.

Riñones : Ambos riñones son adecuadamente visibles, con movilidad respiratoria normal y con un eje longitudinal dentro del rango normal. Riñon derecho 4.1cm,riñon izquierdo 4.1cm

El parénquima es homogéneo bilateralmente y de ancho normal.

La relación corteza/médula es adecuada . No hay evidencia de cálculos, estasis urinaria o lesiones expansivas patológicas.

Bazo: El bazo es homogéneo y de tamaño normal(1.15cm) de acuerdo con la edad del paciente No hay evidencia de lesiones focales.

Cavidad abdominal: Sin evidencia de líquido libre (ascitis). No hay presencia de masas dentro de la cavidad abdominal.

Vejiga: La pared es lisa y de espesor normal(0.33cm). No hay evidencia de cálculos, divertículos o ureterocele.

Próstata : es homogénea y su tamaño es normal.(1.9cm*0.85cm)

No hay evidencia alguna de lesiones focales ocupantes de espacio o calcificaciones.

Imagen de las vesículas seminales sin anormalidades.

Glandulas adrenales : Se observan con adecuada diferenciación corticomedular, con diámetro del polo caudal dentro de rango normal según el tamaño del paciente. Derecha 0.5cm , izquierda 0.4 cm . No se observan lesiones focales.

Conclusiones

Estudio sin alteraciones ecográficas en el abdomen y retroperitoneo.

Como hallazgo unico se evidencia parenquima pancreatico ligeramente heterógeneo segun necesidad y clinica del paciente se recomienda realizar cPL

Interpretado por

Cristian Caicedo Quintero

MVZ TP: 31899

Posgrado en ecografia UNICEN 2023

Fecha: 2026-02-21 09:41:08

Nota de Evolución

RADIOGRAFIA BAJO SEDACION

Se realiza radiografia bajo sedacion con ketamina 0.6ml totales IV y Midazolam 0.6ml totales IV.

Fecha: 2026-02-20 18:32:46

Nota de Evolución

DATOS PROPIETARIO

NOMBRE: LEYDI GABRIELA CARO AGUDELO

CC: 1192791904

TEL:

3003461647

CORREO: secretariaviceacademica@cue.edu.co

DIR: Calle 1 #12-30 Apto 1109
ARMENIA QUIINDIO